



1. Aplicaciones de vendaje neuromuscular

Fotografía de referencia para reconocer distintas configuraciones, direcciones y cortes de kinesiotape aplicados sobre espalda, hombro y brazo, vinculados al estudio de formas de colocación y técnicas correctivas.

Fuente fotográfica: yellowsport.pl



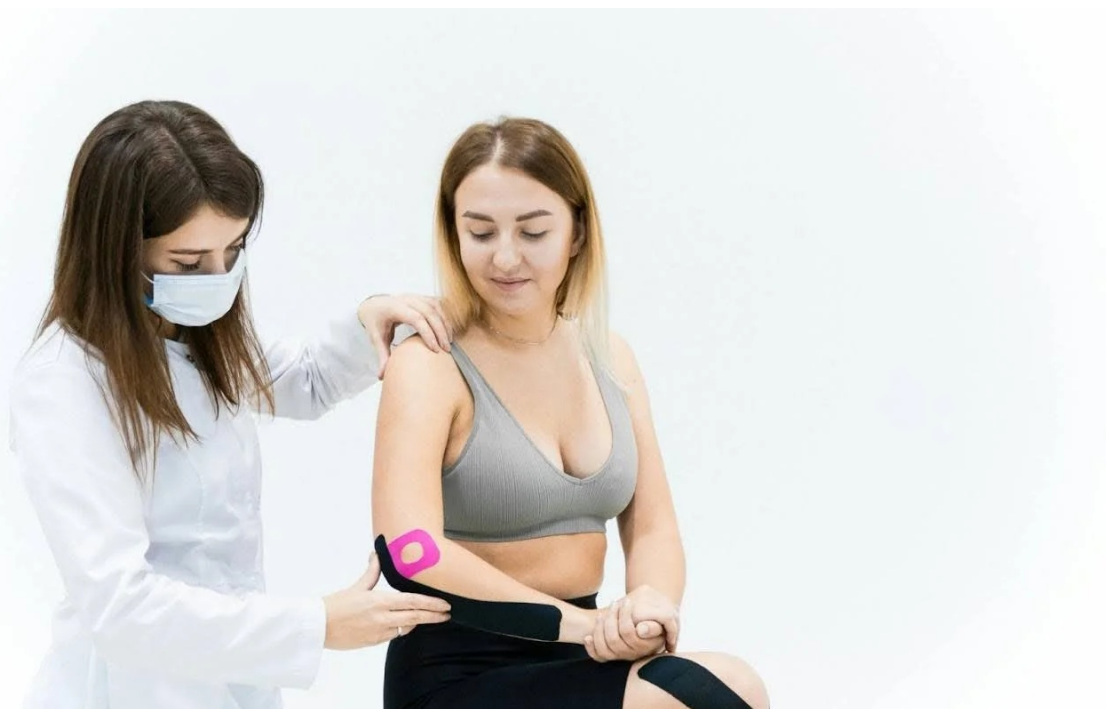

2. Aplicación profesional sobre articulaciones

Escena clínica que permite observar la colocación de cinta elástica sobre zonas articulares. Se relaciona con el aprendizaje de aplicación, efectos fisiológicos y uso del vendaje en diferentes partes del cuerpo.

Fuente fotográfica: jointvision.com.au



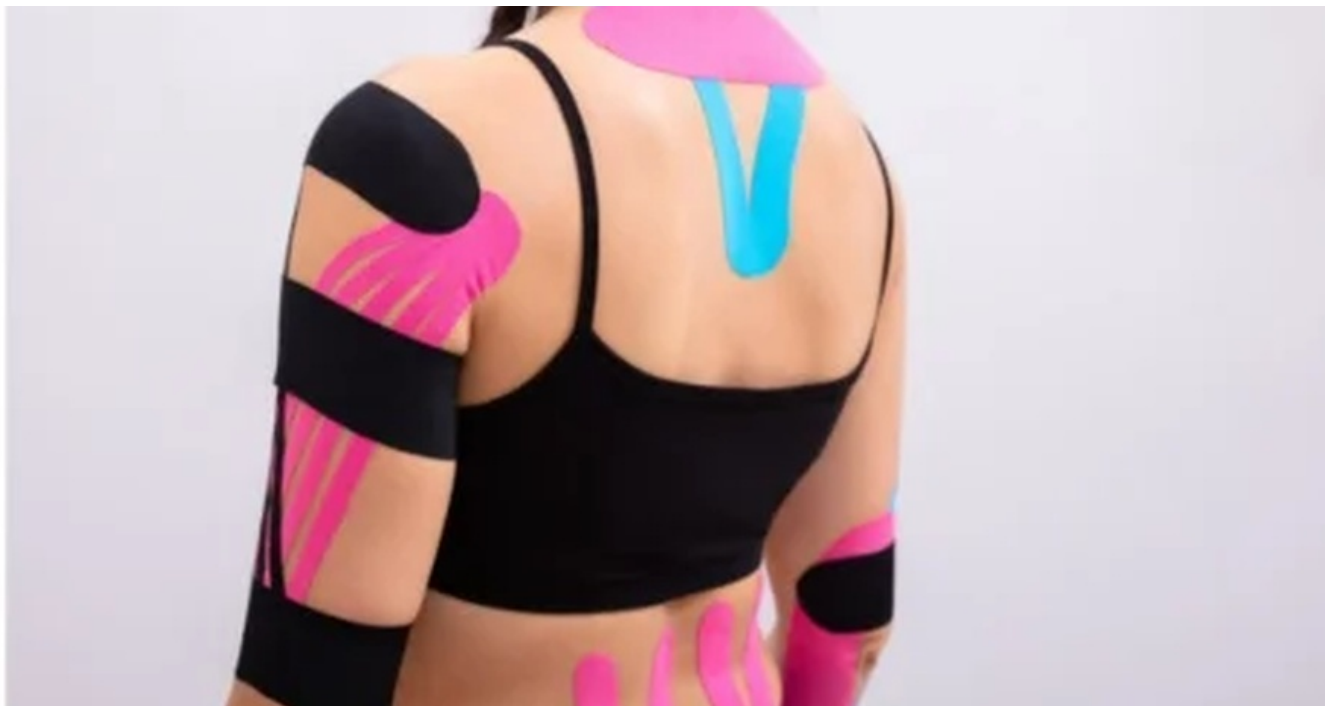

3. Vendaje en hombro y región posterior

Fotografía enfocada en aplicaciones sobre hombro, escápula y espalda para trabajar el reconocimiento anatómico, la orientación de las tiras y los principios de colocación del vendaje neuromuscular.

Fuente fotográfica: sunnype.com.br



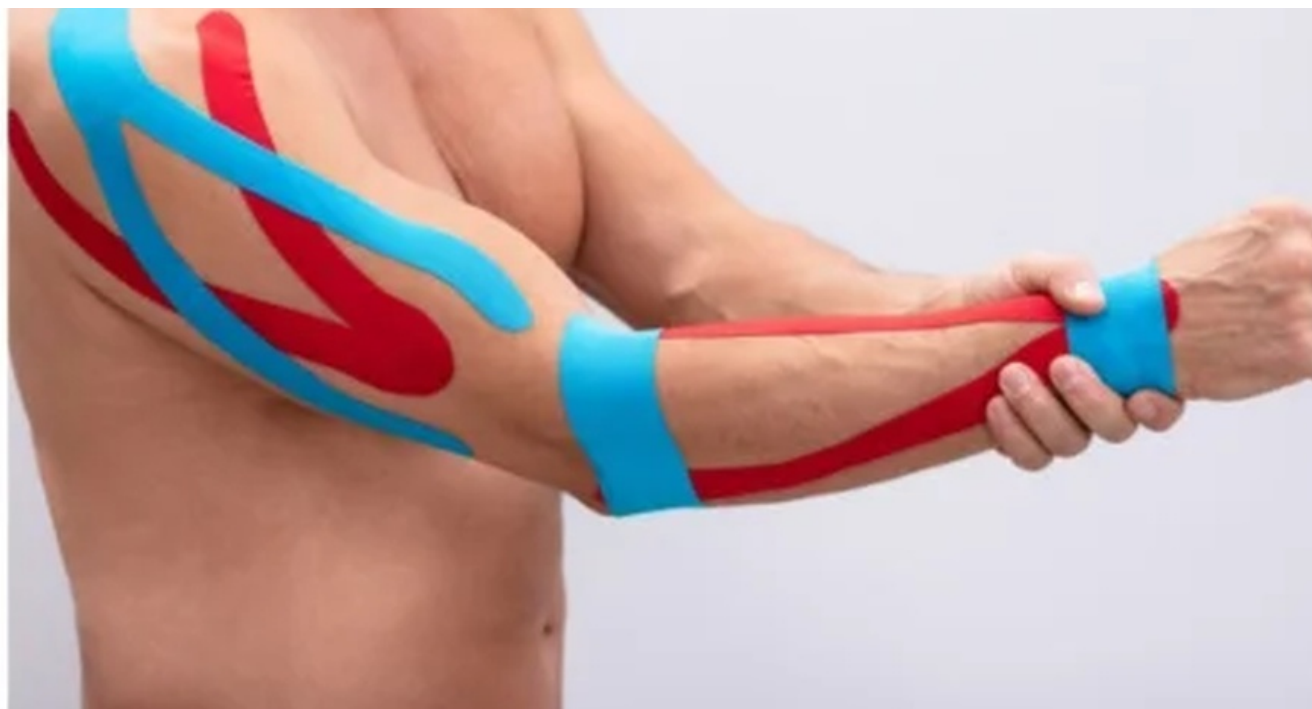

4. Técnicas de vendaje en miembro superior

Ejemplo visual de cintas aplicadas en brazo y antebrazo, útil para estudiar recorridos musculares, formas de corte, tensión y criterios de aplicación en distintas regiones del miembro superior.

Fuente fotográfica: sunnype.com.br



5. Aplicación alrededor de la rodilla

Fotografía de vendaje neuromuscular en rodilla que sirve como referencia para analizar soporte articular, disposición de las tiras y técnicas correctivas según la zona corporal.

Fuente fotográfica: sunnype.com.br



6. Vendaje neuromuscular en tobillo

Imagen real de una aplicación sobre tobillo y pie, directamente relacionada con el estudio del kinesiotaping en esguince de tobillo y con las distintas formas de colocación alrededor de una articulación.

Fuente fotográfica: sunnype.com.br



7. Aplicación vinculada al túnel carpiano

Fotografía clínica de vendaje sobre muñeca y antebrazo, pertinente para el contenido del curso dedicado al síndrome del túnel carpiano y a las técnicas de vendaje en miembro superior.

Fuente fotográfica: springernature.com



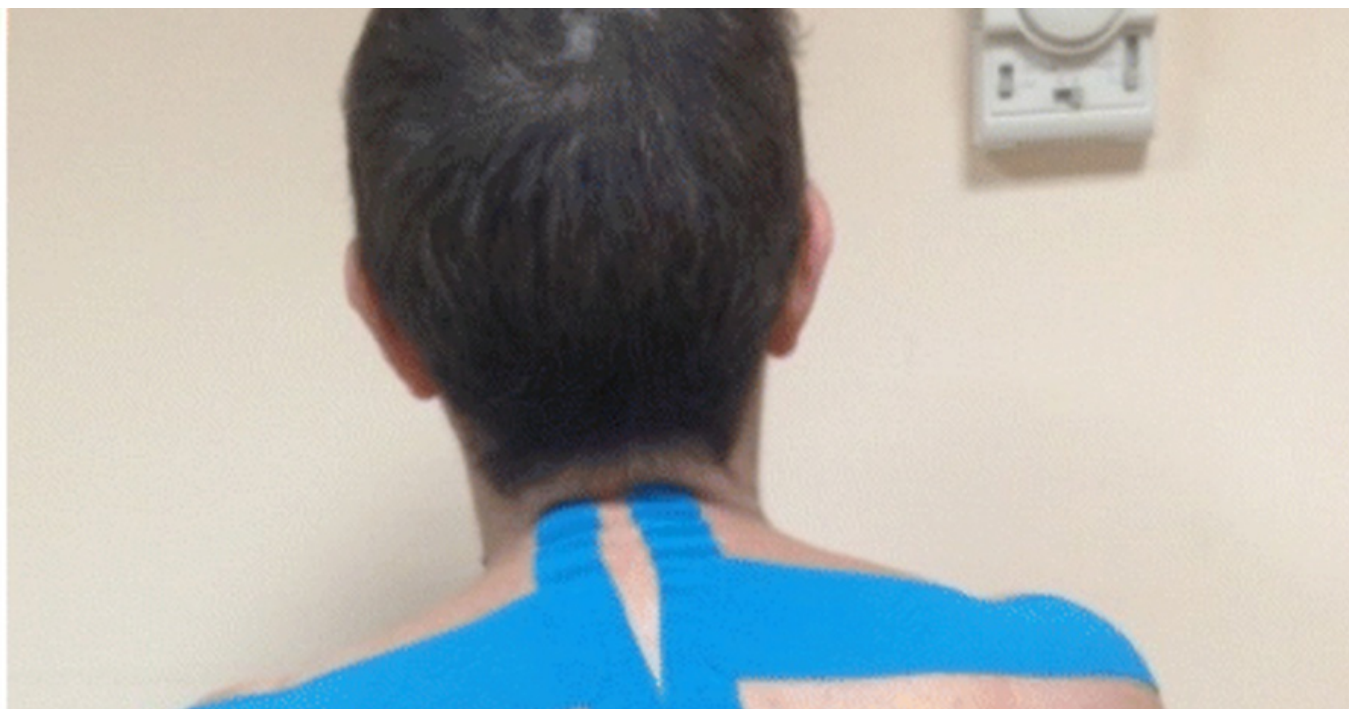

8. Vendaje neuromuscular para región cervical

Referencia fotográfica de una aplicación sobre cuello y cintura escapular, asociada al módulo que aborda cervicalgia, técnicas segmentales y tratamientos según la zona corporal.

Fuente fotográfica: springernature.com



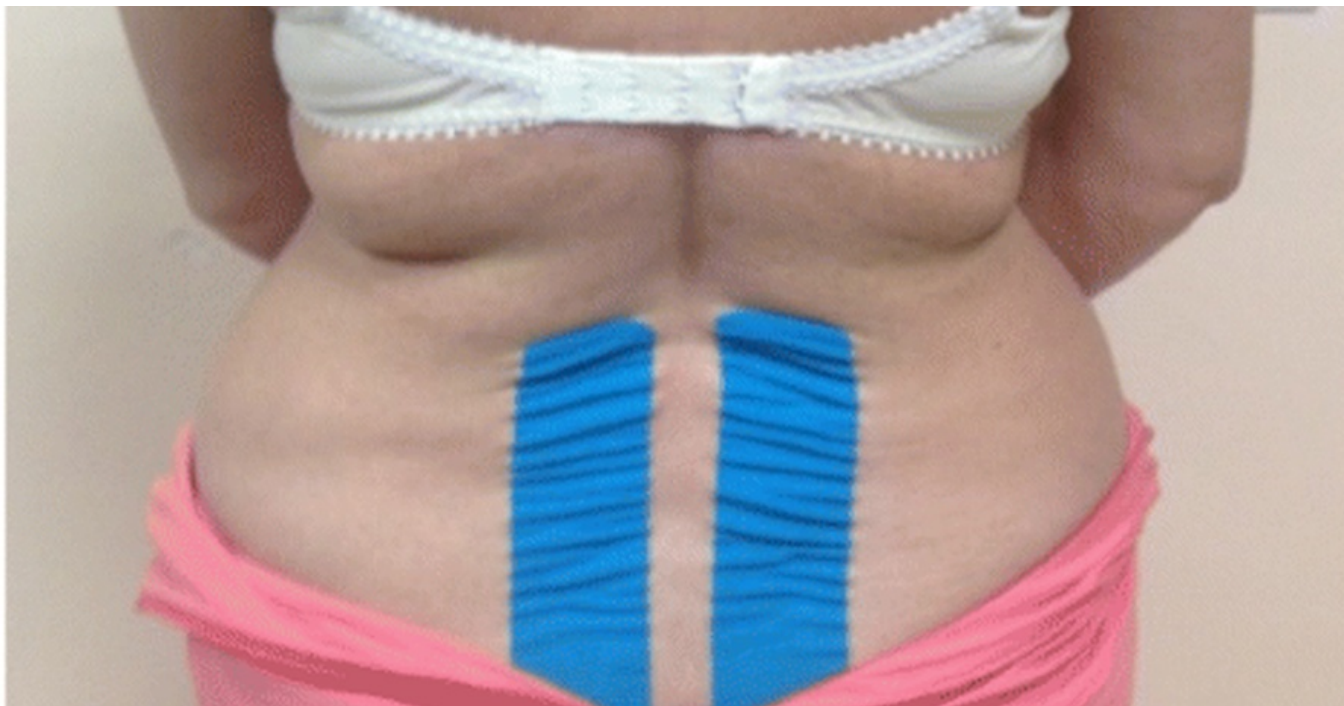

9. Aplicación en región lumbar

Fotografía clínica con cintas colocadas a ambos lados de la zona lumbar, útil para estudiar el vendaje neuromuscular aplicado a lumbalgia y la orientación de tiras sobre musculatura paravertebral.

Fuente fotográfica: springernature.com



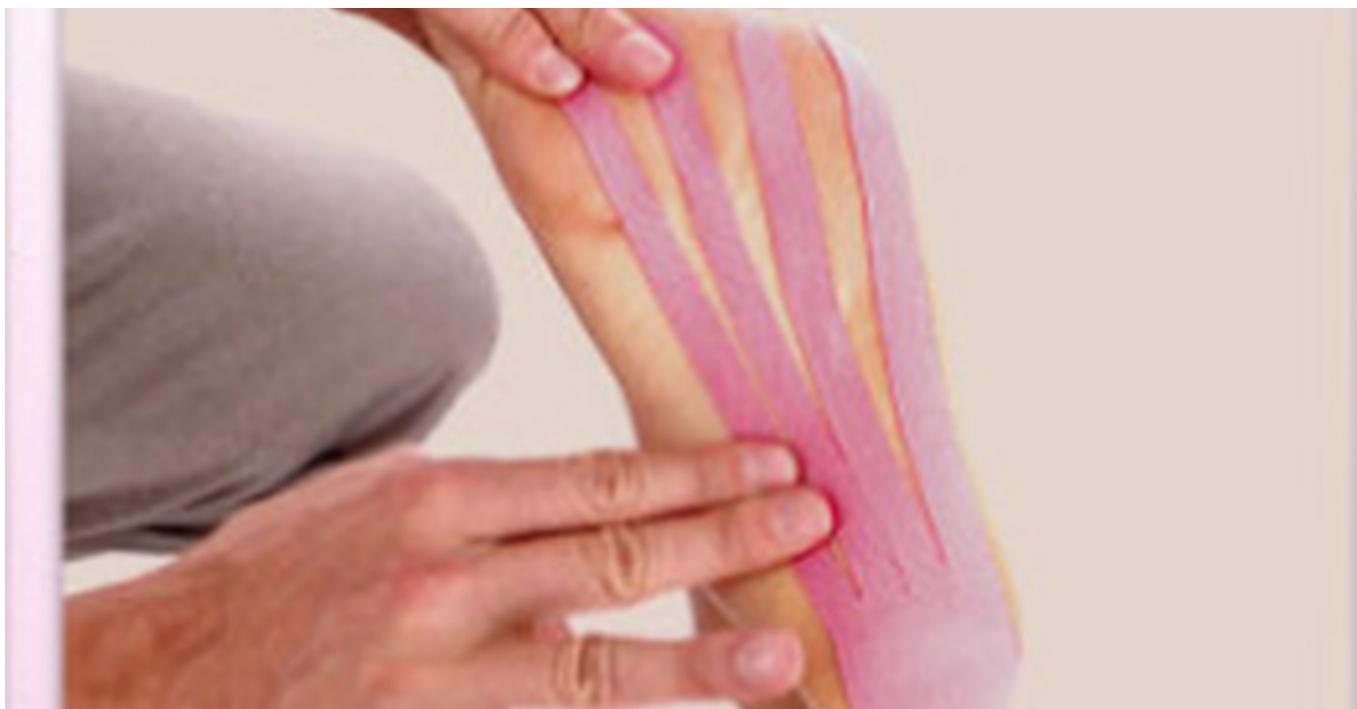

10. Vendaje aplicado en pie y fascia plantar

Fotografía de aplicación sobre la planta del pie y el tobillo, relacionada con el contenido específico de fascitis plantar y con las técnicas de kinesiotape aplicadas en podología.

Fuente fotográfica: blog.naver.com