



Muestras sanguíneas en tubos de laboratorio

Selección y observación de tubos con sangre, un recurso central para estudiar anticoagulantes, conservación de muestras y análisis hematológicos.

Fotografía real de referencia - Fuente: Pexels



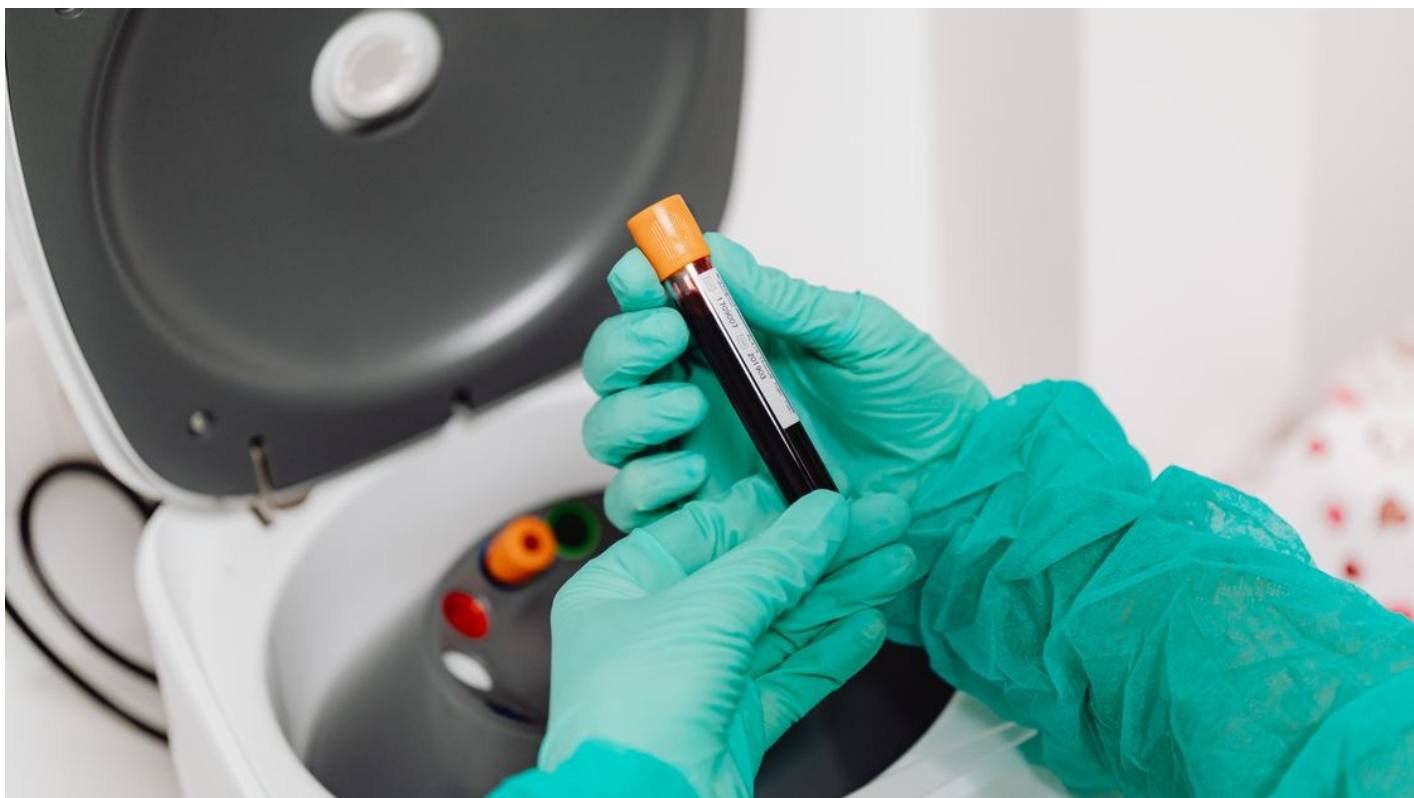

Procesamiento de muestras en centrífuga

Preparación de una muestra antes de la centrifugación, procedimiento utilizado para separar componentes sanguíneos y obtener suero o plasma.

Fotografía real de referencia - Fuente: Pexels



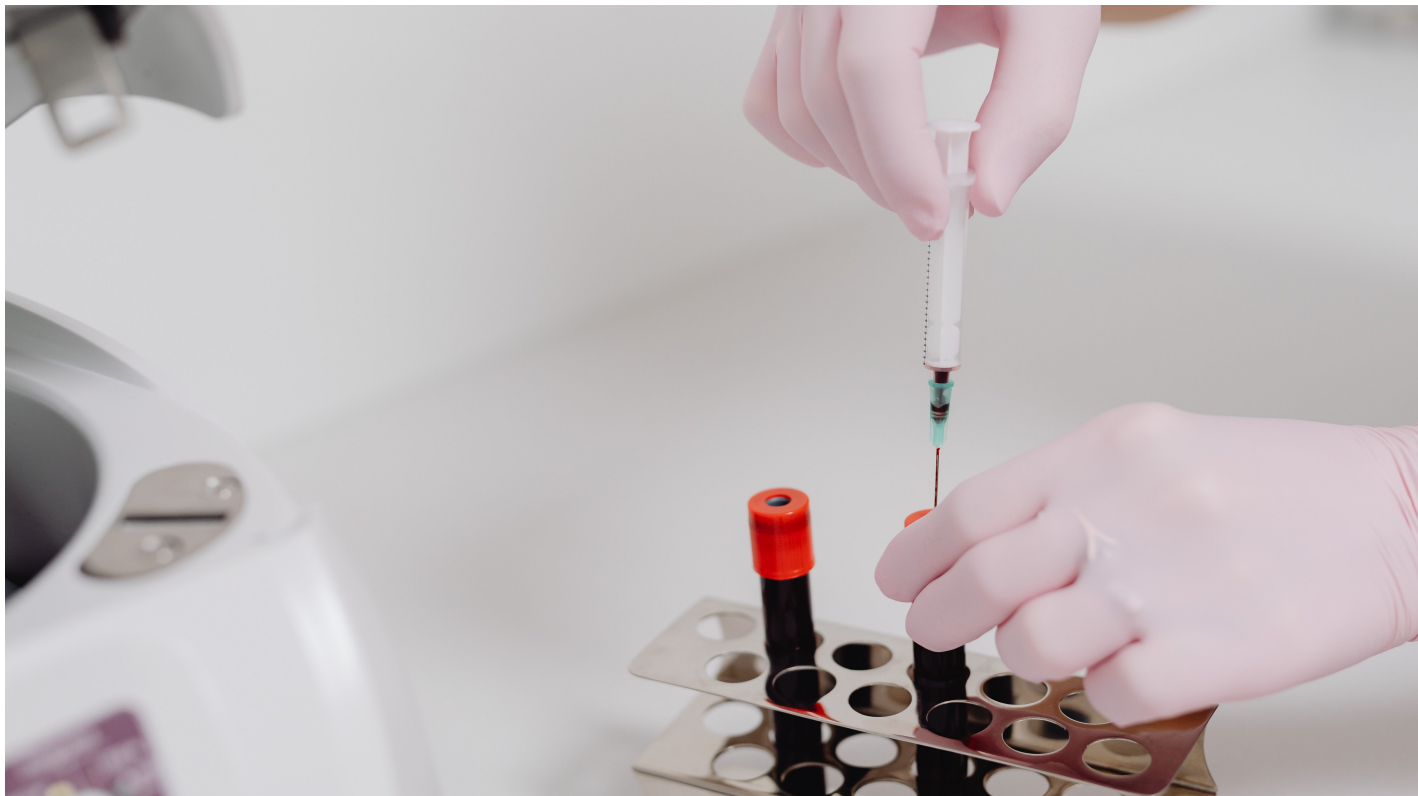

Manipulación técnica de tubos y material clínico

Trabajo preciso con muestras de sangre, jeringas y gradillas, aplicando normas de bioseguridad y correcta identificación del material.

Fotografía real de referencia - Fuente: Pexels



Microscopía en el laboratorio de análisis clínicos

Profesional utilizando un microscopio para observar células, sedimentos y preparados, una práctica esencial en hematología y microbiología.

Fotografía real de referencia - Fuente: Pexels



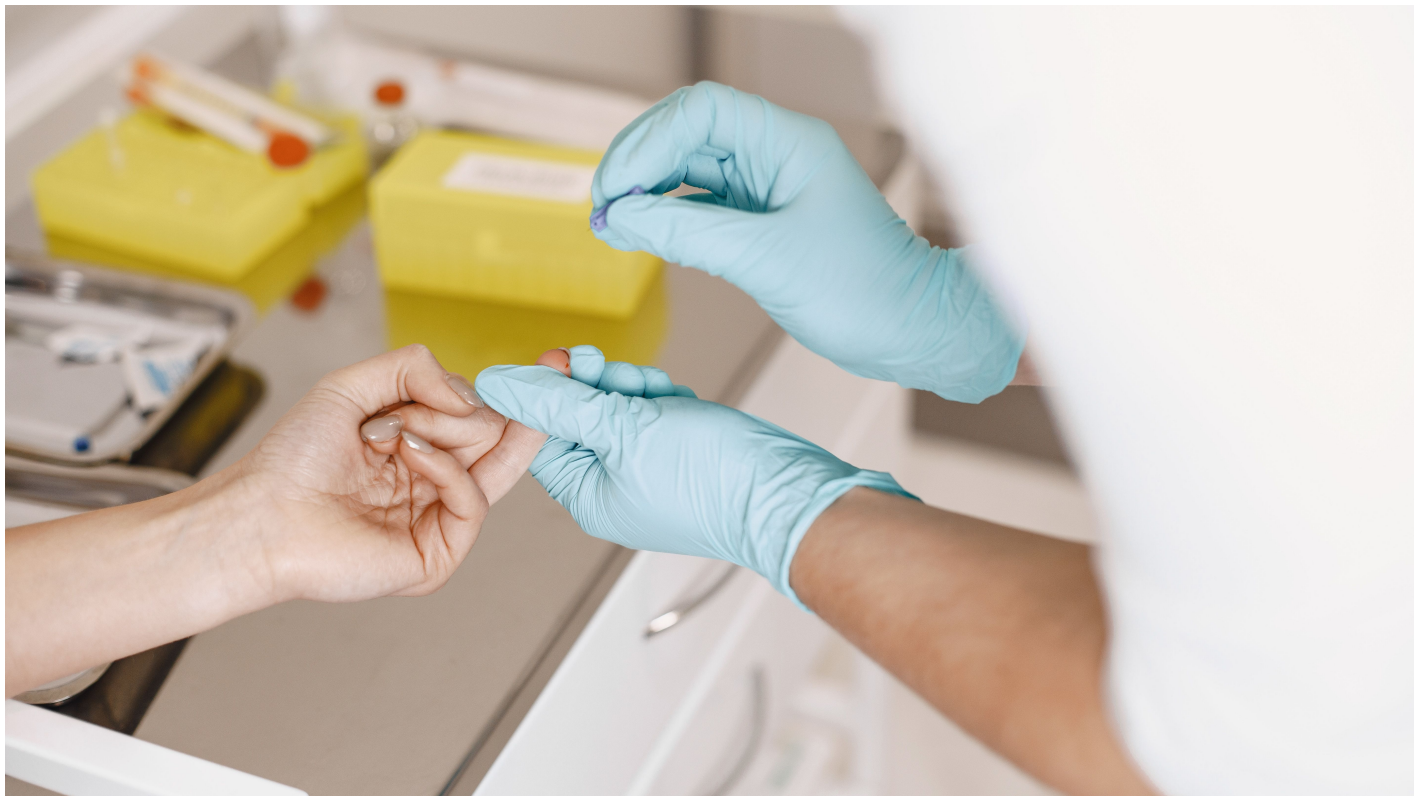

Toma de muestra por punción capilar

Obtención de una pequeña muestra de sangre en el dedo, técnica frecuente para controles rápidos y estudios que requieren bajo volumen.

Fotografía real de referencia - Fuente: Pexels



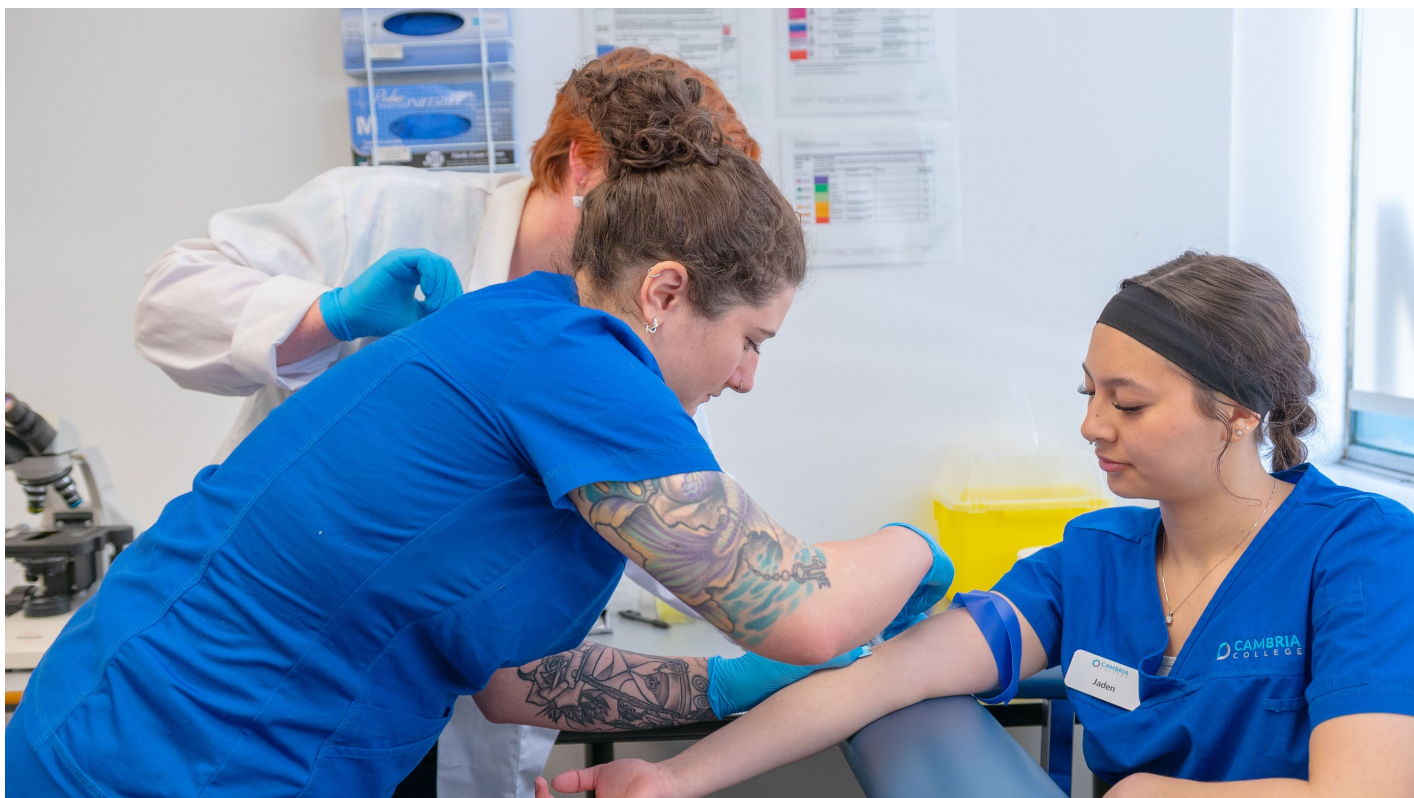

Práctica supervisada de extracción venosa

Entrenamiento de la técnica de venopunción, incluyendo colocación del torniquete, elección del sitio de punción y cuidado del paciente.

Fotografía real de referencia - Fuente: Pexels



Observación microscópica de preparados clínicos

Análisis de muestras mediante microscopía para reconocer elementos celulares, microorganismos y alteraciones relevantes para el diagnóstico.

Fotografía real de referencia - Fuente: Pexels



Equipamiento automatizado del laboratorio

Operación de analizadores clínicos y sistemas informatizados que permiten procesar gran cantidad de muestras con rapidez y precisión.

Fotografía real de referencia - Fuente: Pexels



Ajuste y enfoque del microscopio

Uso correcto de los controles de enfoque y aumento para obtener una visualización clara de células, sedimentos urinarios y otros preparados.

Fotografía real de referencia - Fuente: Pexels



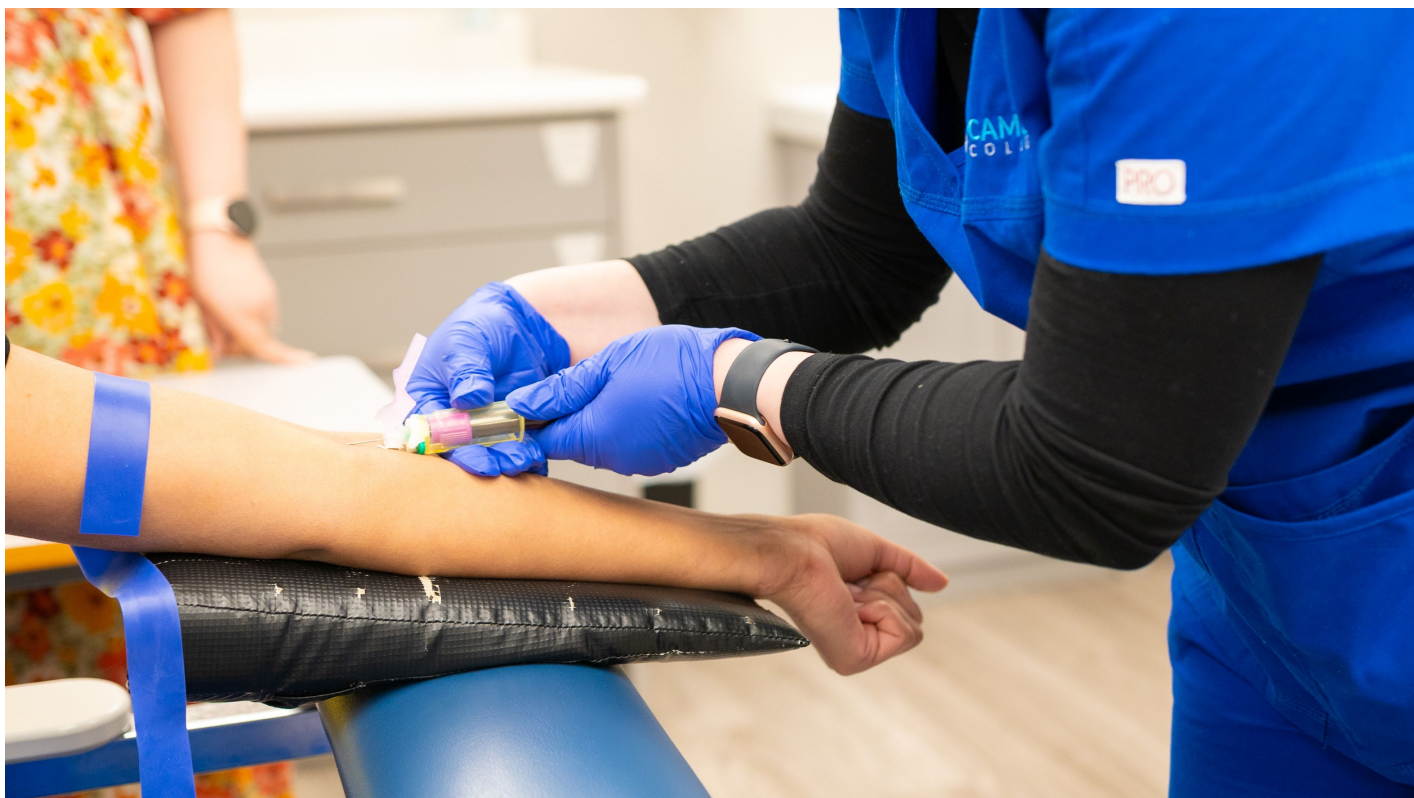

Extracción de sangre con sistema al vacío

Procedimiento de venopunción con tubos de recolección, respetando el orden de extracción, la asepsia y el manejo seguro de la muestra.

Fotografía real de referencia - Fuente: Pexels